

CASO CLINICO 19

Impianto post-estrattivo a carico immediato su incisivo centrale superiore

- ▼ La sig. M.G. di 27 anni chiede un consulto presso il nostro Studio per risolvere un problema sia funzionale che estetico a livello di un incisivo centrale superiore.
- ▼ Dopo un accurata visita e dopo aver eseguito tutti gli accertamenti radiologici e clinici si opta per eseguire un impianto post-estrattivo a carico immediato.
- ▼ Il provvisorio viene posizionato sull'impianto a poche ore dall'estrazione del dente garantendo un comfort estetico accettabile.
- ▼ A sei mesi dall'intervento viene rimossa la corona provvisoria e viene preparata una corona in zirconio che garantirà una piena soddisfazione estetica e funzionale.



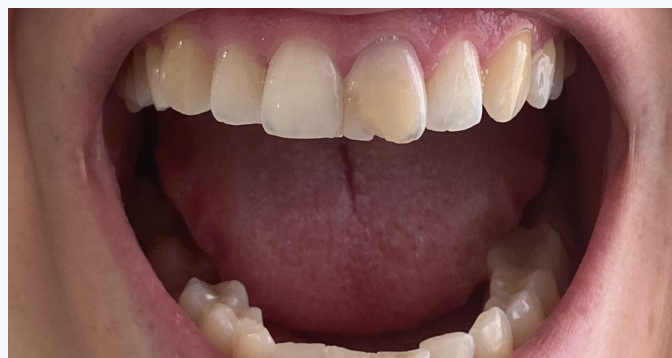

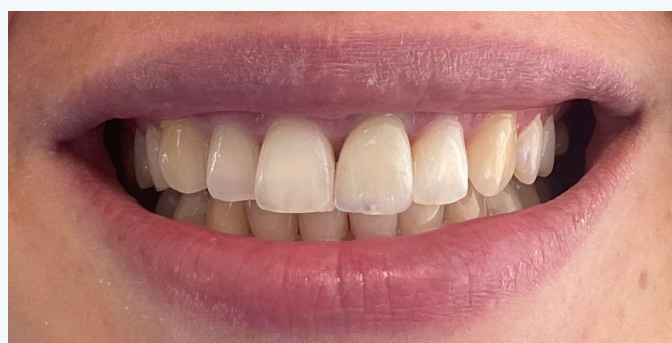

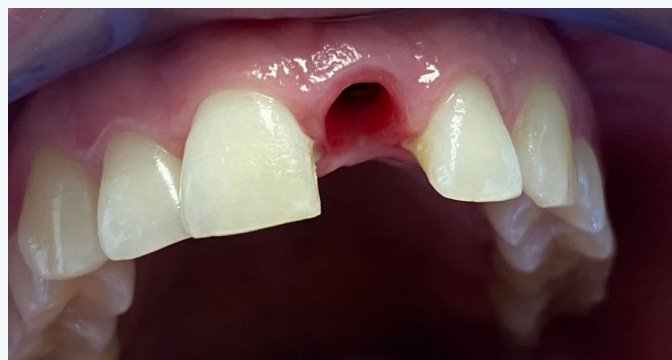

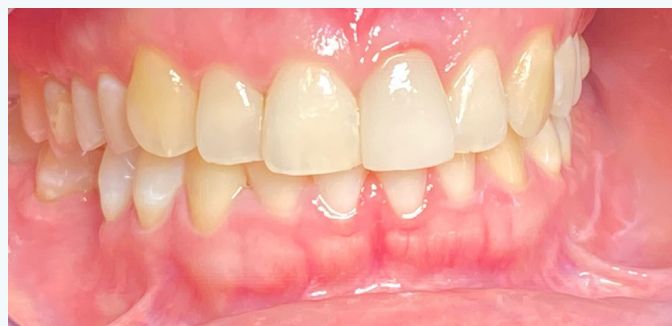

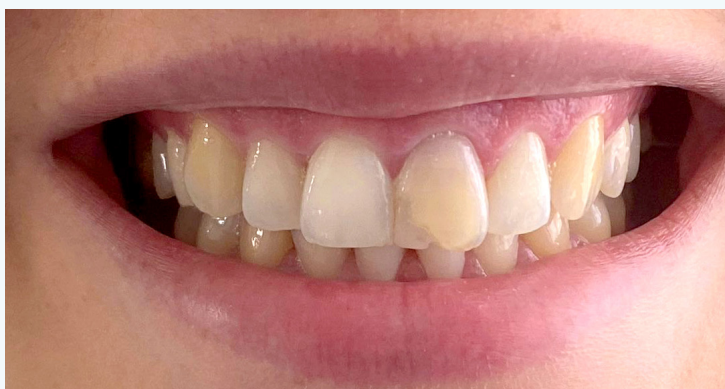

PRIMA



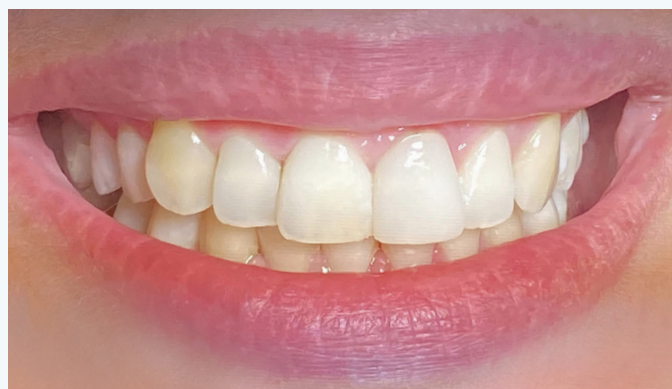

DOPO